

疾病 (異常)	36 湯漬過度
肉眼所見	<ul style="list-style-type: none"> ・胸部、腹部、大腿部、背部などの体表や筋肉が煮肉様に混濁する。 ・とたい全体が白濁し、皮膚は水腫性で柔らかくなり、一部剥がれることもある。
廃棄等の 根拠	別表第10



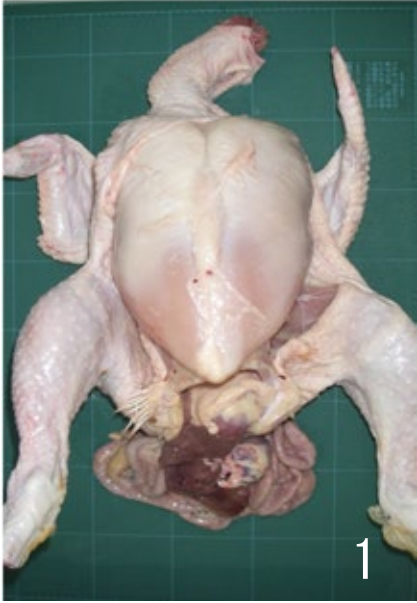

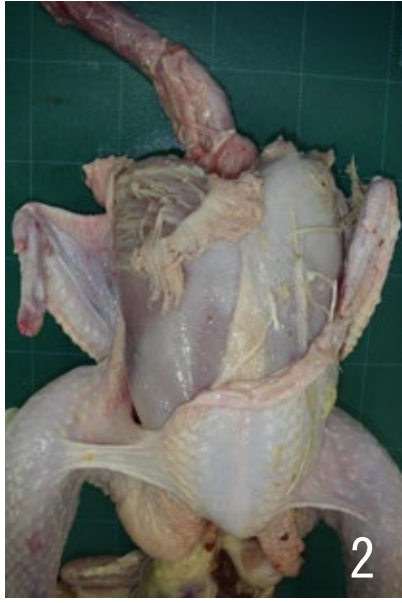

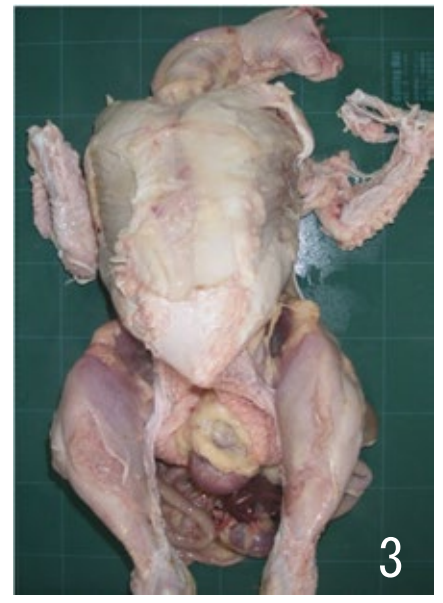

浅胸筋上部は煮肉様に混濁している。

腹側の皮膚は剥がれ、浅胸筋は広範囲にわたって煮肉様に混濁している。

とたい全体が著しく煮肉様に混濁しており、皮膚は広範囲に剥離している。