疾病 (異常)	<b>3 2 外 傷 (全身性のもの)</b>	
肉眼所見	<ul style="list-style-type: none"> <li>・搔き傷は体表の広範囲に生ずることがある。</li> <li>・カラスの悪癖 (カンニバリズム) による外傷が認められる。</li> </ul>	
廃棄等の 根拠	別表第9	
		
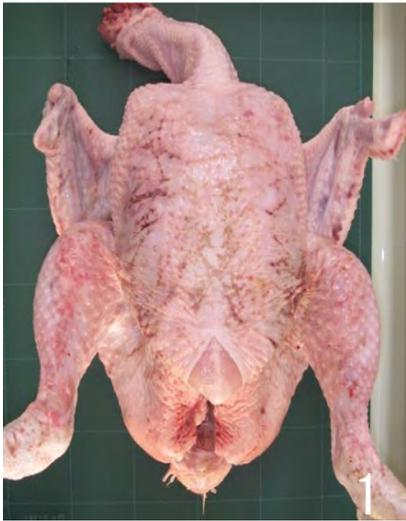

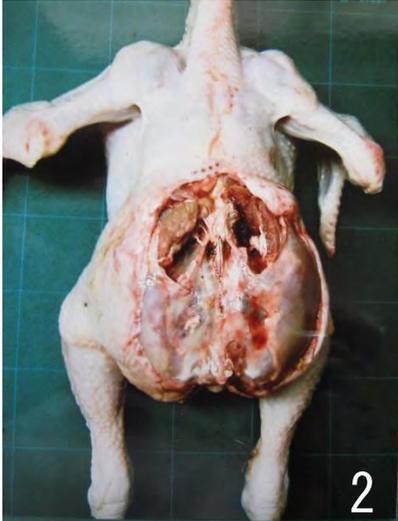

胸部、腹部の皮膚全域に生じた赤褐色ないし暗赤色の線状の搔き傷が多数認められる。	悪癖 (カンニバリズム) による外傷がみられ、皮膚は欠損している。	